



## Röntgenuntersuchung HD, ED + OCD

<ul style="list-style-type: none"> <li>➤ Röntgenuntersuchungsbogen ausfüllen und zum Röntgentermin mitnehmen (<i>pudelpointer.de</i> &gt; <i>downloads</i> &gt; <i>Röntgenbogen</i>) möglichst einen versierten Tierarzt aufsuchen, der gem. FCI/GRSK e.V., im Röntgen geübt ist</li> </ul>	
<ul style="list-style-type: none"> <li>➤ Die <b>Ahnentafel</b> zum Röntgentermin mitnehmen und in der Praxis zwecks Abgleich der Identifikation vorlegen (bitte <b>nicht</b> an den Auswerter Herrn Dr. Lemmer <b>schicken</b>)</li> </ul>	<input type="checkbox"/>
<ul style="list-style-type: none"> <li>➤ Die Röntgenaufnahmen sind vom Tierarzt auf die Internetplattform „vetsxl“ zu laden</li> </ul>	<input type="checkbox"/>
<ul style="list-style-type: none"> <li>➤ Das Formblatt „<b>Röntgenuntersuchungsbogen</b>“ bitte <b>per Post</b> an den Auswerter – Herrn Dr. Lemmer – senden; erst wenn der Auswertungsbogen vorliegt, wird die Bewertung vorgenommen</li> </ul>	<input type="checkbox"/>
<ul style="list-style-type: none"> <li>➤ Eine <b>Kopie des „Röntgenuntersuchungsbogen“</b> bitte per Post/ per E-Mail <b>an den Zuchtwart</b> zur Information sende,</li> </ul>	<input type="checkbox"/>
<p>Das Ergebnis teilt der Auswerter dem Zuchtwart des VPP e.V. mit; der Zuchtwart leitet die Info dann an den PP-Eigentümer weiter. Die Kosten für die Röntgenaufnahmen trägt der PP-Eigentümer; die Kosten für die Auswertung übernimmt der VPP e.V..</p>	

## **Röntgenaufnahme OCD**

**„eine seitliche Aufnahme“**



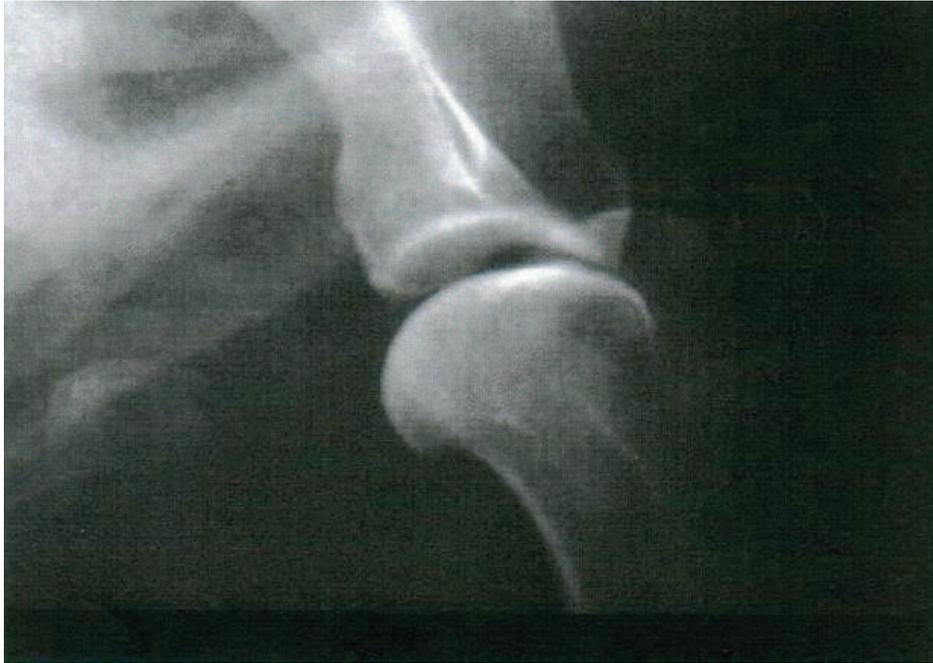

Das Gelenk sollte hier im Zentralstrahl liegen.

Das zu röntgende Bein liegt auf dem Tisch auf und wird kräftig nach vorne (kranial) und das obere Bein wird kräftig nach hinten (kaudal) gezogen. Der Kopf und der Hals wird Richtung Rücken (dorsal) gebogen.

Es sollten möglichst wenig Überlagerungen entstehen und der Gelenkspalt sollte komplett einsehbar sein. Vor allem der kaudale Anteil des Oberarmkopfes (Humeruskopfes) muss gut sichtbar sein. Bitte das Röntgen mit Raster durchführen, d.h. die Kassette wird unter den Tisch gelegt.

Als Kassettengröße wird das Format 18x24 cm empfohlen.

Für alle Bilder ist eine korrekte Belichtung notwendig.  
(Der Rand des Oberarmkopfes muss deutlich zu sehen sein)

Jedes Bild muss wie auch bei der HD- und der ED- Aufnahme fälschungssicher beschriftet sein.

## **Röntgenaufnahme ED**

### **„1. eine seitliche Aufnahme(latero-lateral)“**

Hierbei sollte die Gliedmaße ca. 45 Grad gebeugt sein. Das Gelenk sollte im Röntgenzentralstrahl positioniert werden.



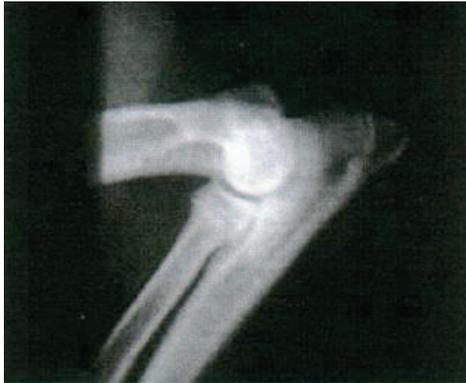

### **„2. eine cranio-caudale Aufnahme“**

Der Hund liegt hierbei auf der Brust. Ideal wäre, wenn der seitliche Rand des Ellbogenfortsatzes (Olekranon) am seitlichen (lateralen) Oberarmrand (Humerusrand) anliegt. Auch hier sollte das Gelenk einigermaßen in der Mitte der Röntgenkassette (Zentralstrahl) zum Liegen kommen.



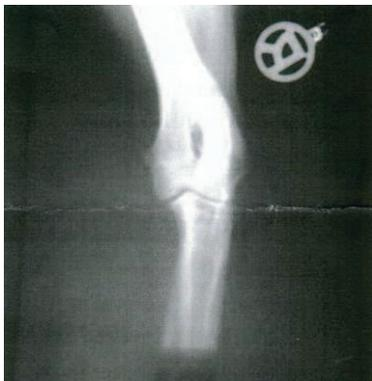

Als Kassettengröße wird das Format 13x18 cm empfohlen.  
Bitte das Röntgen ohne Raster ausführen, d.h. die Kassette wird auf den Tisch gelegt.  
Jedes Bild muss wie auch bei der HD- und der OCD- Aufnahme fälschungssicher beschriftet sein.